



Páciens adatok

Páciens neve: John Doe
Páciens Azonosító: 19900315

Vizsgálat Dátuma: 2025-03-13
Vizsgálat helye: OPSEYA

Kórtörténet (beküldő optika adatai alapján)

Alapadatok

Életkor (év)	72
Neme	Férfi

Kórtörténet

Magas vérnyomás Korábbi lézeres kezelés

	Jobb szem (OD)	Bal szem (OS)
Visus (korrigálatlan látásélesség)	20/40	20/40
Legjobb korrigált látásélesség (BCVA)	20/20	20/20
Szférikus korrekció	-2.5	-2.5
Cilinder dioptria	-1.25	-1.25
Cylinder tengely	90°	85°
Addíció	+1.0	+1.2
Szemnyomás	18 mmHg	14 mmHg

Optometrista státusz

Mindkét oldalon: ép, békés szemhéj, pillasor; normális könnyszervek; mko halvány, békés kötőhártya; átlátszó csillogó felszínű szaruhártya; ép, fehér sclera; normál mélységű elülső csarnok; íris normál rajzulatú, színe megtartott; pupilla centrált, formája kerek, fényre jól reagáló, kp tág; lencse : mko enyhe phacoscler. üvegtest állománya tiszta, Fundus: éles határú, megfelelő színű, fiziológiásan excavált papilla; ép macula; az erek lefutása normális,poz. érker tünetek, ép retina, körben fekszik.

Szakorvosi vélemény (OPSEYA által)

Vizsgálat adatai

Jelentés kiállításának dátuma: 2025. 03. 27. 17:16
Vizsgálatot validáló orvos: Dr. Varsányi Balázs

Vélemény

Időskori maculadegeneráció (AMD), drusenek, CNV

Megjegyzések

Progresszió követése, éves kontroll

Vizsgálati leírás

Oldal	Leírás
OU	Drusenek (Drusae)
OD	Chorioideális naevus (Naevus choroidalis)



AI-TÁMOGATOTT ELEMZÉS

A megjelenített százalékok a mesterséges intelligencia modellek által észlelt betegség előfordulási valószínűségét jelzik. A magasabb értékek nagyobb valószínűséget jeleznek az adott állapot jelenlétére. Minden AI által generált eredményt szakorvos ellenőriz, és szükség esetén módosít. Ezek az eredmények a klinikai döntéshozatalt támogatják, de nem helyettesítik az átfogó orvosi vizsgálatot.

Kockázati tényezők



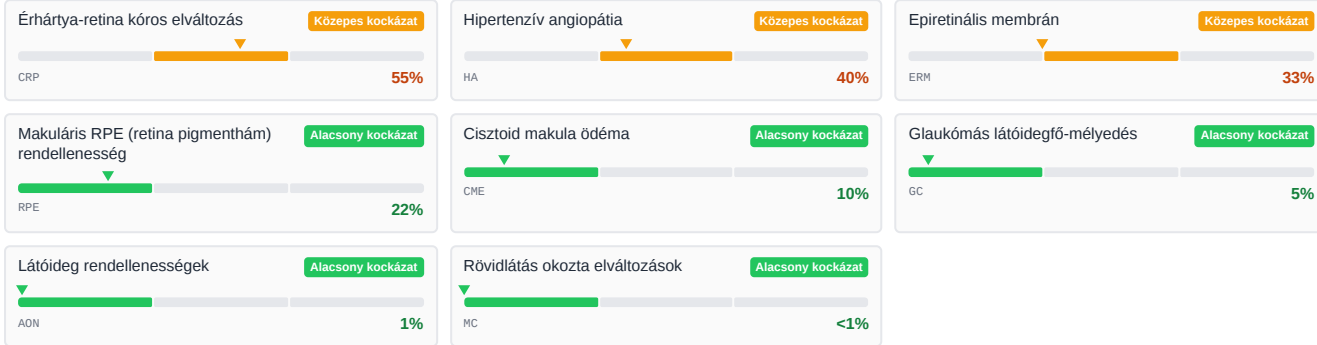

Fundus képek

